

Interaktives live Webinar - Fallbeispiel Sakima (Kuvasz)



Kurzfassung tierärztlicher Bericht

Diagnose

Carpaler Niederbruch vorne rechts

Chirurgische Versorgung

Operation:

1. Zugang zum proximalen Humerus der operierten Gliedmaße, Entnahme von Spongiosa, Lavage,

2. Zugang zu rechten Carpalgelenk von dorsal, Arthrotomie aller Gelenkreihen, Tenotomie der Strecksehnen des Carpalgelenkes,

Ausfräsen aller Gelenkreihen, Osteostixis von Radius, Ossa carpalia und Ossa metacarpalia

Fixation mittels 2,7 + 3,5 mm Arthrodesepatte sowie 3 Cortikalisschrauben 9 Verriegelungsschrauben, sowie einer 2. LCP 2,7er Platte und 6 Verriegelungsschrauben
Ausgiebige Lavage

Perioperative Medikation:

Cefa, Fenta, Metamizol

Epikrise/Plan

Sakima wurde am 04.01.2024 mit gutem Allgemeinbefinden in der orthopädischen Sprechstunde vorgestellt.

Der Niederbruch vorne rechts wurde mit einer pancarpalen Arthrodesese am selbigen Tag chirurgisch versorgt.

Anschließend erfolgte die stationäre Aufnahme zur Schmerztherapie.

Am 05.01.2024 konnte Sakima mit gutem Allgemeinbefinden in die häusliche Pflege entlassen werden.

Empfohlene Weiterbehandlung

Leinenzwang für mind. 12 Wochen

Röntgenkontrolle in 6 Wochen, bis dahin absolute Ruhighaltung

Abschließende Untersuchung

sehr aufgeregt, munter, geht normal spazieren

Belastet Gliedmaße gut (Lahmheit Grad 1-2), Verband in situ

Folgebericht

OP: Implantatentfernung

Anamnese:

Sakima wurde am 10.12.2024 zur Implantatentfernung aufgrund von Schraubenbrüchen vorstellig

Operation:

Zugang zum rechten Karpalgelenk von dorsal

Entfernung beider Platten, Metacarpale Schrauben alle gebrochen, nur Schraubenköpfe zu evakuieren,

Schraubenreste belassen. 3,5er Platte auf Höhe des Antebrachiokarpalgelenks gebrochen.

Röntgen post OP:

Platten beide entfernt, Schraubenreste im Bereich des Metakarpus sowie distalen Radius

Empfohlene Weiterbehandlung:

Verband für insgesamt mindestens 10 Tage, Verbandswechsel alle 2-3 Tage, dann Umstellung auf Orthese

Röntgenbilder



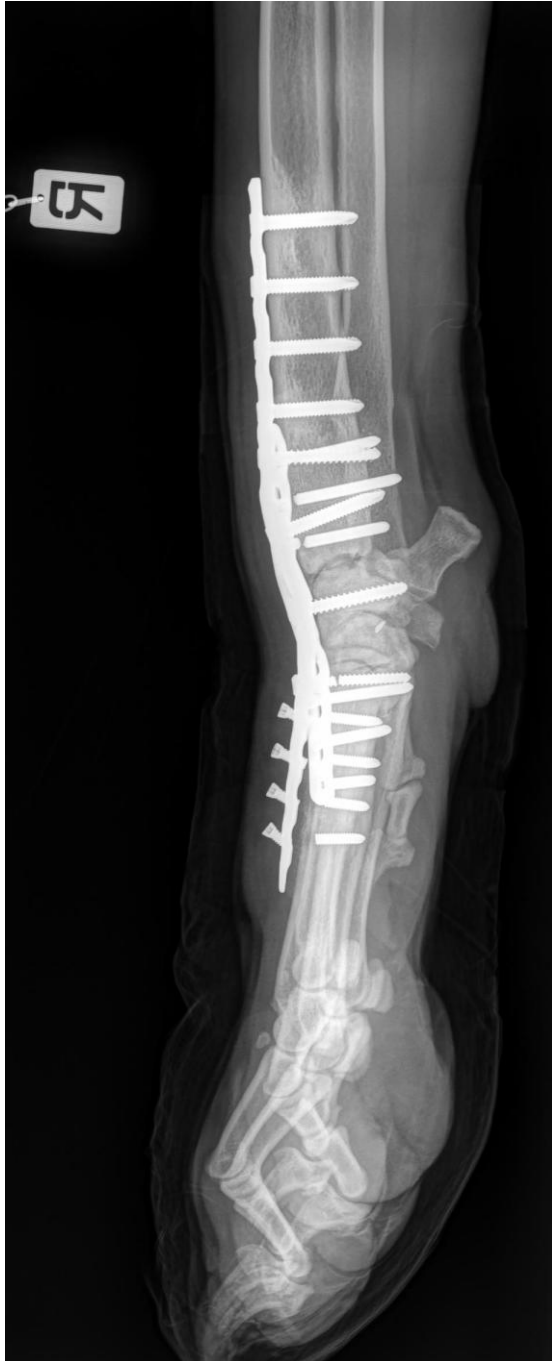

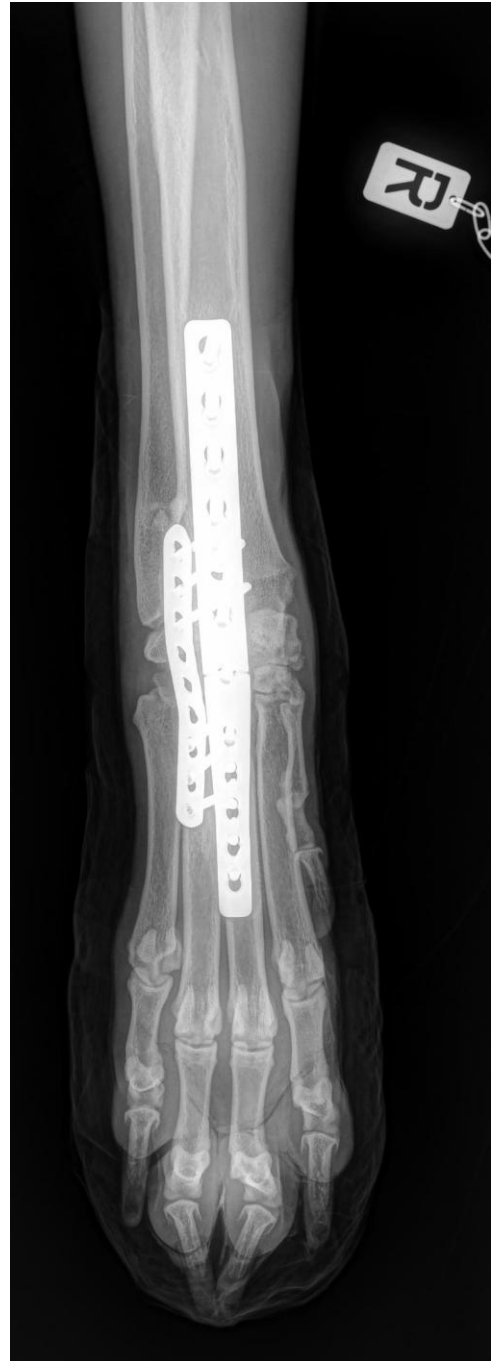

Röntgenbilder



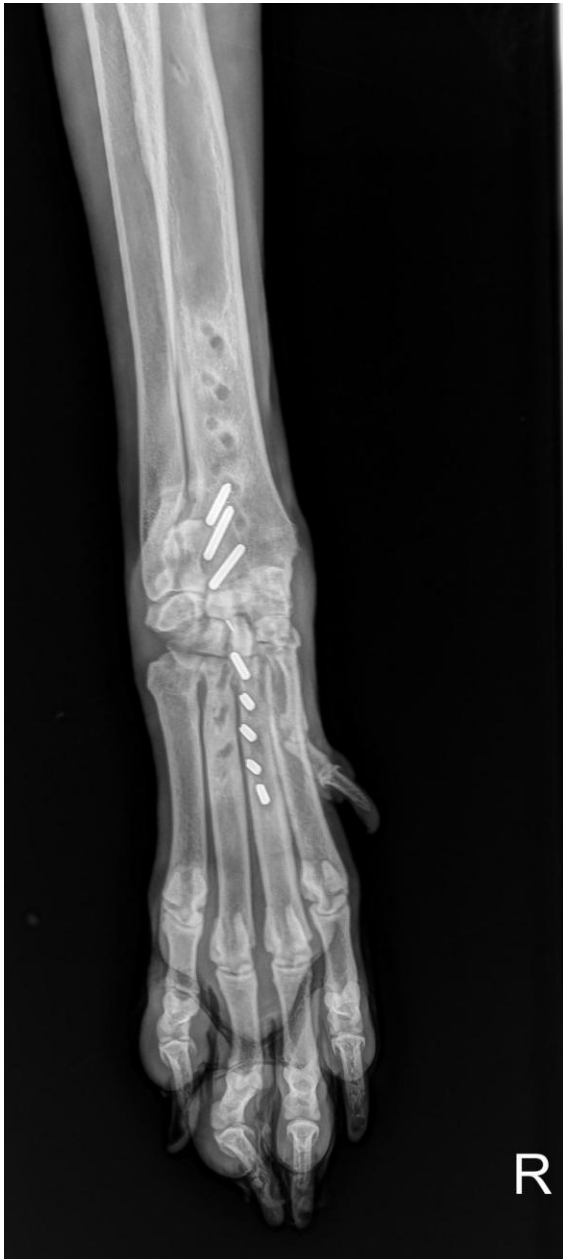

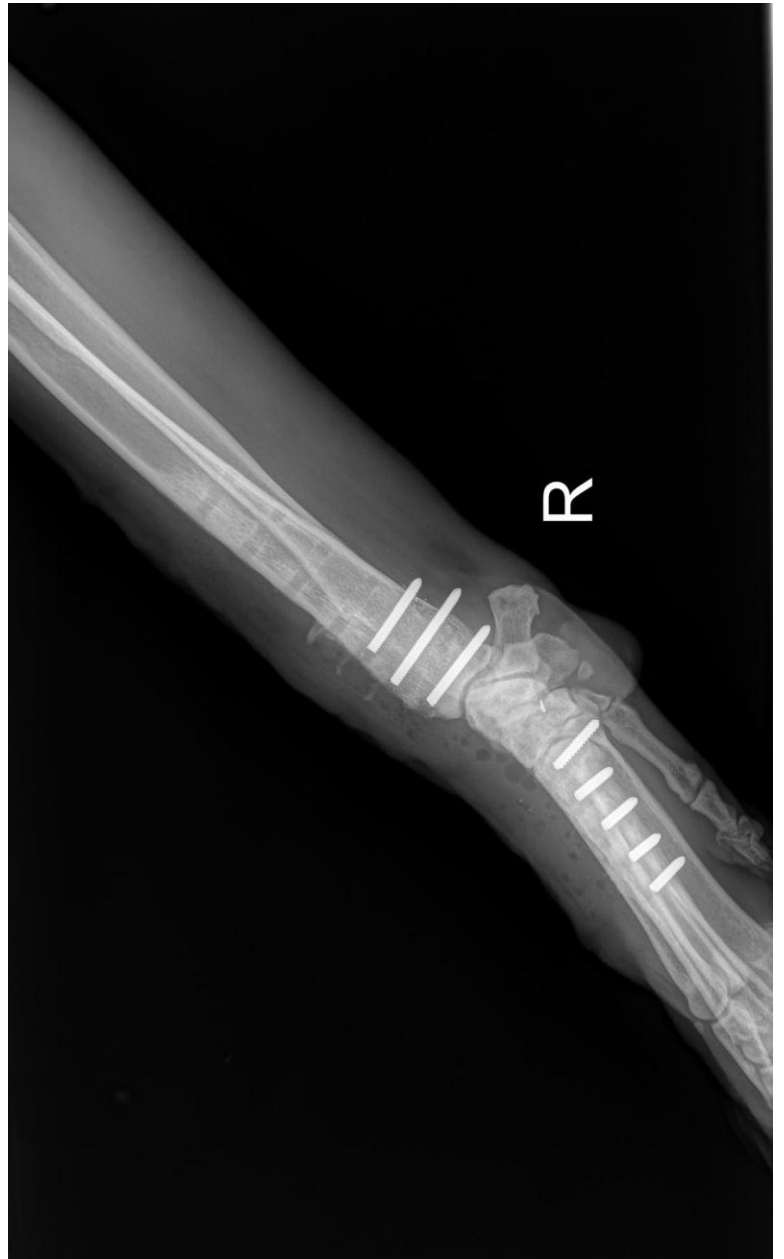

Physiotherapeutischer Kurzbericht

Sakima ist freundlich

Verkrampfte Haltung bei aufgewölbtem Rücken mit tief getragem Kopf und Rute setzt/legt sich schnell hin

Hintergliedmaßen sinken im Stand langsam ein, Gewichtsbelastung nach vorne links, dort durchtrittig,

Hintergliedmaße schlecht bemuskelt, Vordergliedmaße rechts schlechter als links bemuskelt

.....

Beim Gehen wird der Kopf tief gehalten

Gewichtverlagerung nach vorne links

Schwäche hinten gesamt

....

Vordergliedmaße:

Links Karpalgelenk noch leicht beweglich

Links Zehengrundgelenk der (2) und 3. Zehe geschwollen und unbeweglich

Rechts o.B.

Hintergliedmaße:

insg. schlecht bemuskelt

Stellreaktion beidseits verzögert

Rücken sehr schmerzhaft

Neurologische Untersuchung folgt

.....